



## Ántrax de la cara dorsal del pie

### *Anthrax of the dorsal side of the foot*

Royland Bejerano Durán<sup>1</sup>

<sup>1</sup> Universidad de Ciencias Médicas de La Habana, Facultad de Ciencias Médicas 10 de Octubre, Hospital Docente Clínico – Quirúrgico 10 de octubre. La Habana, Cuba.

**Citación:**  
Bejerano Durán R. Antrax de la cara dorsal del pie. Revodosdic [Internet]. 2023 [citado: fecha de acceso];6(4): e430 [aprox. 1.]. Disponible en: <https://revodosdic.sld.cu/index.php/revodosdic/article/view/430>



#### DESCRIPCIÓN DEL CASO

Paciente masculino de 79 años de edad, blanco, con antecedentes patológicos personales de hiperplasia prostática benigna, que ingresó al servicio de urgencias y a la consulta de cirugía por “un grano que supura en el pie”. Al examen físico se describe lesión de 4cm de largo por 3cm de ancho en la cara dorsal del pie, con signos típicos de inflamación, enrojecimiento, edema, dolor intenso, área de necrosis central y varios puntos por donde drena material purulento y sanguinolento (signo de la espumadera). Es diagnosticado como “ántrax de la cara anterior del pie”, es operado de urgencia para reseca el área necrosada y foco séptico. El paciente mantiene estabilidad clínica, se recuperó satisfactoriamente y está en proceso de curas locales de la herida.



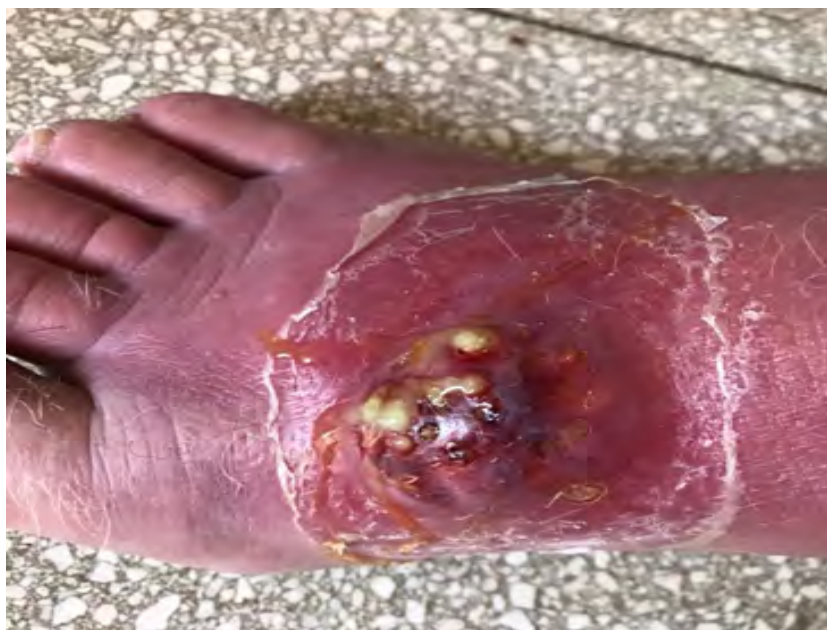

**Figura 1:** Se muestra claramente lesión supurante y necrótica con varios puntos por los que drena pus sanguinolento.

**Correspondencia a:**  
Royland Bejerano Durán  
[roylandbejerano@gmail.com](mailto:roylandbejerano@gmail.com)

**Editora correctora:**  
Lic. Annia Yanet   
Vázquez Ponce  
Universidad de Ciencias Médicas de Granma.

**Revisado por:**  
Claudia   
Díaz de la Rosa  
Universidad de Ciencias Médicas de Cienfuegos.

Robin   
Fajardo Alcalá  
Universidad de Ciencias Médicas de Granma.

#### CONFLICTO DE INTERESES

El autor declara que no existe.

#### FUENTE DE FINANCIACIÓN

El autor no recibió financiación para el desarrollo del presente artículo.

#### CONTRIBUCIÓN DE AUTORÍA

RBD: conceptualización; análisis formal; investigación; metodología; administración del proyecto; redacción – borrador original; supervisión.

#### DECLARACIÓN DE ORIGINALIDAD

Este manuscrito no ha sido publicado total o parcialmente, ni es evaluado por otra revista.

#### AGRADECIMIENTOS

Dr. Jaime Rocney Lobaina Rodríguez. Especialista de 2do Grado en Cirugía General. Profesor auxiliar. Por su apoyo, sabiduría y conocimiento brindado en el asesoramiento de este artículo.

**Recepción:** 2023/03/02  
**Aceptación:** 2023/04/04  
**Publicación:** 2024/10/10

