

**Citación:**

Meriño Pompa Y, Johnson Quiñones M. Tumor Neuroendocrino de Cuello Uterino. Revdosdic [Internet]. 2025 [citado: fecha de acceso]; 8(2025): e539 [aprox. # p.]. Disponible en: <https://revdosdic.sld.cu/index.php/revdosdic/article/view/539>

**Correspondencia a:**

Yunior Meriño Pompa
yuniormp9911@nauta.cu

Editora correctora:

MSc. Lic. Ismara
Zamora León
Universidad de Ciencias
Médicas de Granma.

Tumor Neuroendocrino de Cuello Uterino

Neuroendocrine Tumor of the Uterine Neck

¹Yunior Meriño Pompa

²Mirtha Johnson Quiñones

¹Universidad de Ciencias Médicas de Granma. Facultad de Ciencias Médicas de Granma. Granma. Cuba.

²Hospital Ginecobstétrico Provincial Fe del Valle Ramos. Granma. Cuba.

Paciente femenina de 23 años de edad, de raza mestiza, con antecedentes de salud, sin hábitos tóxicos referidos que acude a consulta por presentar metrorragia desde hace aproximadamente un año de evolución. Historia obstétrica de 4 gestaciones, 1 parto eutócico y 3 abortos provocados (G4 P1 A3).

Al examen físico con el espéculo se observa un cuello con tumoración de más menos 8 cm de diámetro que se extiende hasta el tercio medio de la vagina; tumoración con superficie irregular, aumento de la vascularización, tras la aplicación del ácido acético se observa un epitelio blanco denso y vasos atípicos. Test de Schiller: amarillo canario. Al tacto vaginal se presenta un cuello tumoral de alrededor de 8 cm de diámetro, superficie irregular, consistencia aumentada. Útero de más menos 9 cm, de consistencia normal, anejos no palpables, fondo de saco libre. Al tacto rectal se aprecia una región perianal normal, esfínter tónico, ambos parametrios infiltrados sin llegar a la pared pélvica. Se diagnostica un tumor neuroendocrino de cuello, con etapa clínica de II B (Fig. 1- Panel A-B-C-D). Se planifica tratamiento con radioquimioterapia.



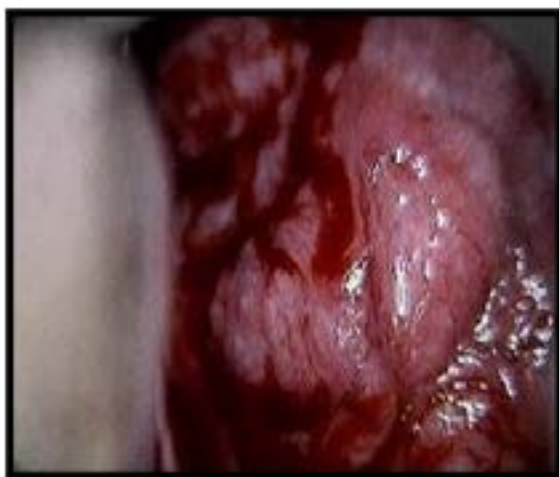

Panel-A



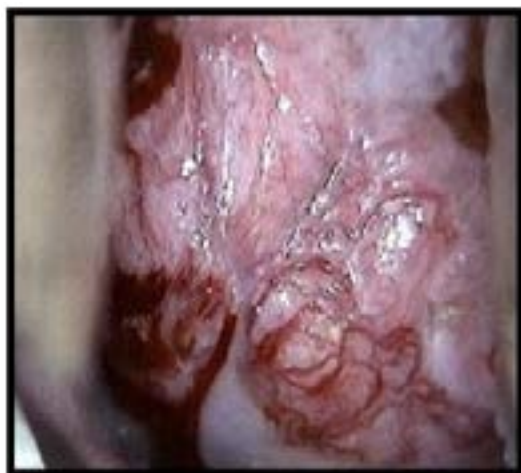

Panel B

Recepción: 2024/10/07
Aceptación: 2024/12/27
Publicación: 2025/05/02





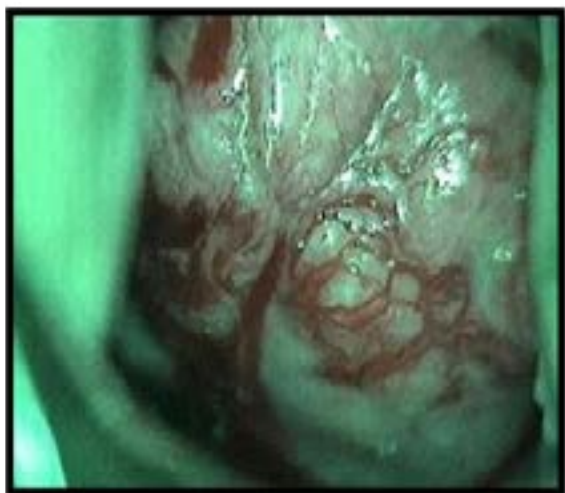

Panel-C



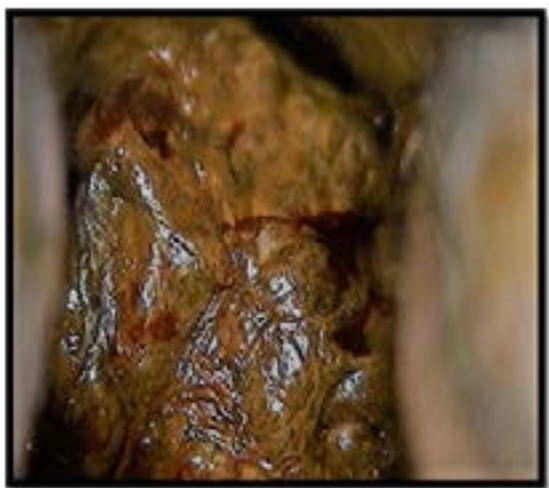

Panel-D

Figura 1. Tumor neuroendocrino de cuello

CONFLICTO DE INTERESES:

Los autores declaran que no existe conflicto de intereses.

FINANCIACIÓN:

Hospital Ginecobstétrico Provincial Fe del Valle Ramos.

CONTRIBUCIÓN DE AUTORÍA:

YMP: gestación de la idea, redacción del artículo.

MJQ: gestación de la idea, atención a la paciente, intervención quirúrgica y aprobación de su versión final.